

The Thai Journal of Veterinary Medicine

Volume 4
Issue 1 June 1974

Article 2

1-1-1974

รังสีปรีศนา

ปราณี ตันตวินิช

Follow this and additional works at: <https://digital.car.chula.ac.th/tjvm>



Part of the [Veterinary Medicine Commons](#)

Recommended Citation

ตันตวินิช, ปราณี (1974) "รังสีปรีศนา," *The Thai Journal of Veterinary Medicine*: Vol. 4: Iss. 1, Article 2.

DOI: <https://doi.org/10.56808/2985-1130.3326>

Available at: <https://digital.car.chula.ac.th/tjvm/vol4/iss1/2>

This Article is brought to you for free and open access by the Chulalongkorn Journal Online (CUJO) at Chula Digital Collections. It has been accepted for inclusion in The Thai Journal of Veterinary Medicine by an authorized editor of Chula Digital Collections. For more information, please contact ChulaDC@car.chula.ac.th.

รังสีปรีศนา

ปราณี ตันตวินิช สพ.บ. ; M.S. (Rad)*



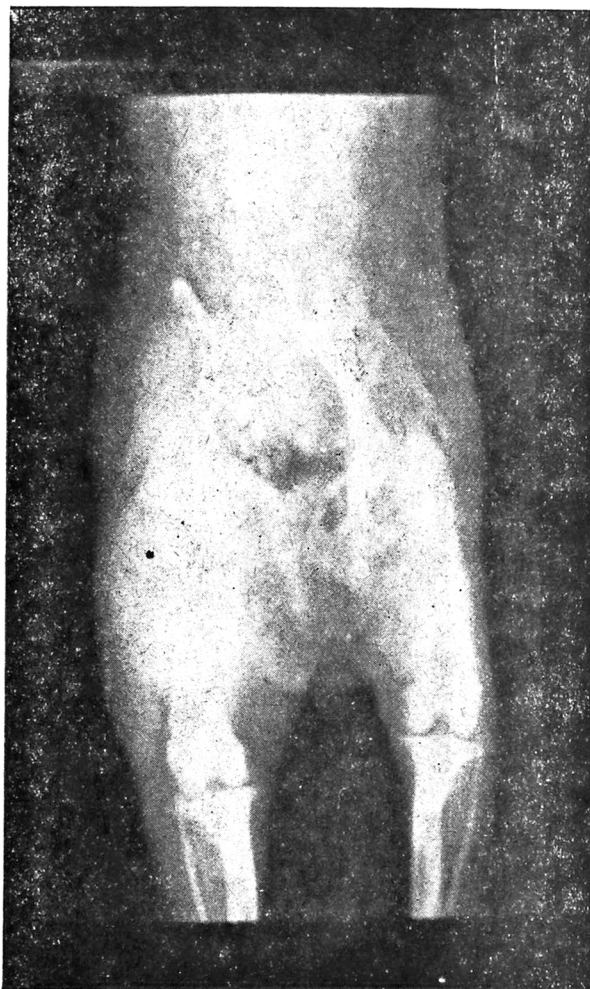

ภาพเอกซเรย์ของส่วน Pelvis ที่ถ่ายในท่า Ventro-dorsal

ประวัติ:-

สุนัขพันธุ์ Poodle เพศเมีย อายุ 1 ปี 4 เดือน ได้รับการตรวจวินิจฉัยโรค และรักษามาจากคลินิกเอกชน (Private clinic) เป็นเวลานานเกือบหนึ่งเดือนเต็ม โดยสัตวแพทย์ประจำคลินิกนั้น สงสัยว่าเป็น dislocation ของ hip joint ข้างซ้าย และได้ทำการรักษาโดยการฉีดยา Dexadreron ให้หลายครั้งแล้ว แต่อาการก็ไม่ดีขึ้น จึงส่งมาทำการเอกซเรย์ที่คณะสัตวแพทยศาสตร์ จุฬาลงกรณ์มหาวิทยาลัย

* แผนกสัตวศาสตร์ คณะสัตวแพทยศาสตร์ จุฬาลงกรณ์มหาวิทยาลัย

จากการตรวจสუნัขพบว่า สุนัขมีอาการเดินขาซ้ายกะเผลก บางครั้งก็ยกขาข้าง
 เจับขึ้นแล้วเดินสามขา จากการคลำพบว่า มีเสียง crepitation ที่ hip joint ข้างซ้ายและไม่
 พบที่ผิดปกติที่อื่นนอกจากที่ได้กล่าวมาแล้ว

ฝึกสมอง ลองปัญญาของท่าน โดยการวินิจฉัยโรคของสุนัขตัวนี้จากภาพเอ็กซเรย์
 แล้วพลิกไปดูเฉลยได้ที่หน้า 464