

The Thai Journal of Veterinary Medicine

Volume 1
Issue 1 *January, 1971*

Article 13

1-1-1971

รังสีปรีศณา

ปราณี วิสุข

Follow this and additional works at: <https://digital.car.chula.ac.th/tjvm>



Part of the [Veterinary Medicine Commons](#)

Recommended Citation

วิสุข, ปราณี (1971) "รังสีปรีศณา," *The Thai Journal of Veterinary Medicine*: Vol. 1: Iss. 1, Article 13.

DOI: <https://doi.org/10.56808/2985-1130.3284>

Available at: <https://digital.car.chula.ac.th/tjvm/vol1/iss1/13>

This Article is brought to you for free and open access by the Chulalongkorn Journal Online (CUJO) at Chula Digital Collections. It has been accepted for inclusion in The Thai Journal of Veterinary Medicine by an authorized editor of Chula Digital Collections. For more information, please contact ChulaDC@car.chula.ac.th.

รังสีบริศนา

ปราณี วิสุญ สพ.บ. M.S.*



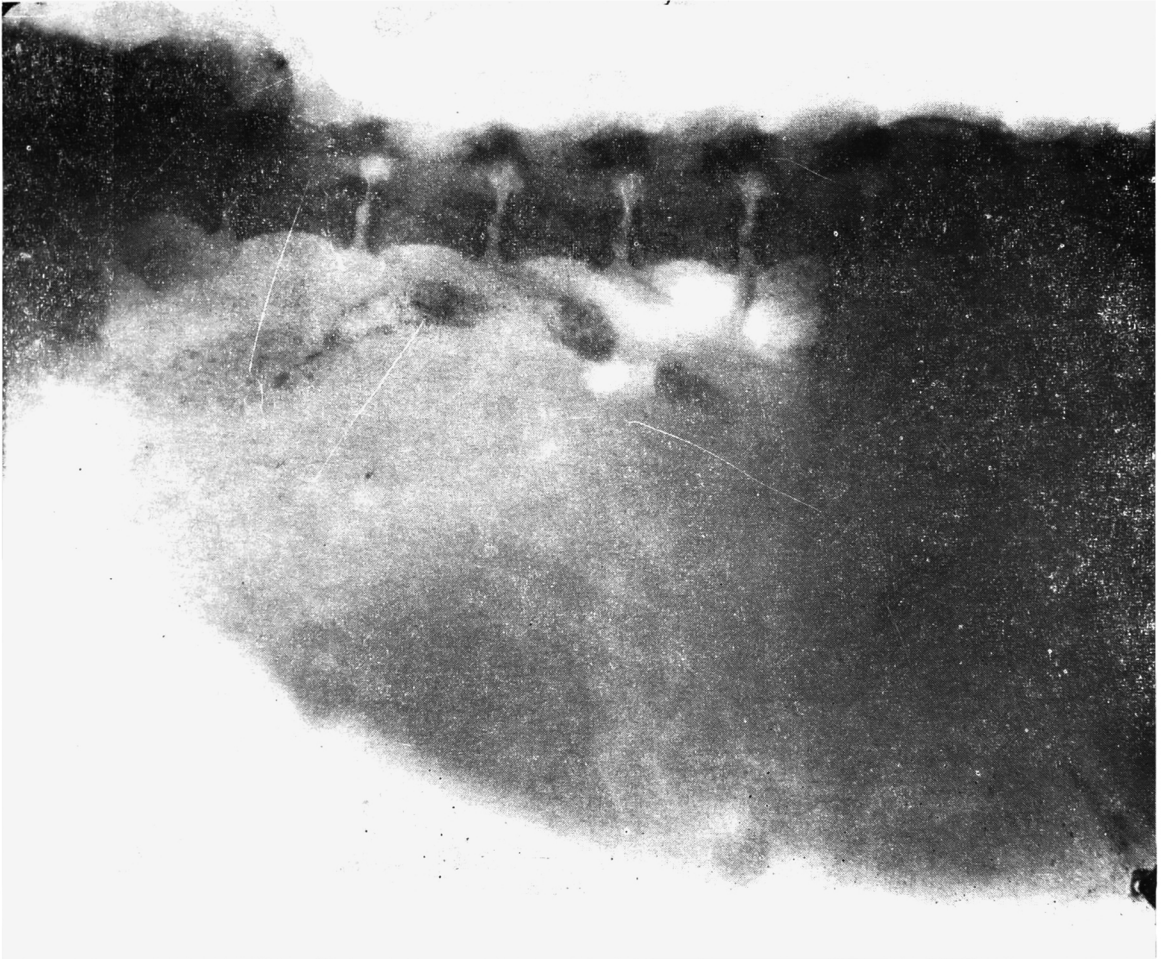

ภาพที่ 1 ภาพเอ็กซเรย์ lateral view ของช่องท้องสุนัขพันธุ์ผสม

ประวัติ สุนัขพันธุ์ผสม เพศเมีย อายุ 9 ปี ได้ถูกนำมาตรวจที่โรงพยาบาลสัตว์ คณะสัตวแพทยศาสตร์ จุฬาลงกรณ์มหาวิทยาลัย เมื่อวันที่ 19 มกราคม 2514 ด้วยอาการปรากฏว่ามีก้อนแข็งอยู่ในช่องท้องมาประมาณหนึ่งเดือน สัตว์มีอาการท้องผูกและอาเจียรภายหลังกินอาหาร สุขภาพโดยทั่วไปของสัตว์ไม่ค่อยจะสมบูรณ์นัก

*แผนกคล้ายศาสตร์ คณะสัตวแพทยศาสตร์ จุฬาลงกรณ์มหาวิทยาลัย ด้วยความร่วมมือของแผนกพยาธิวิทยา



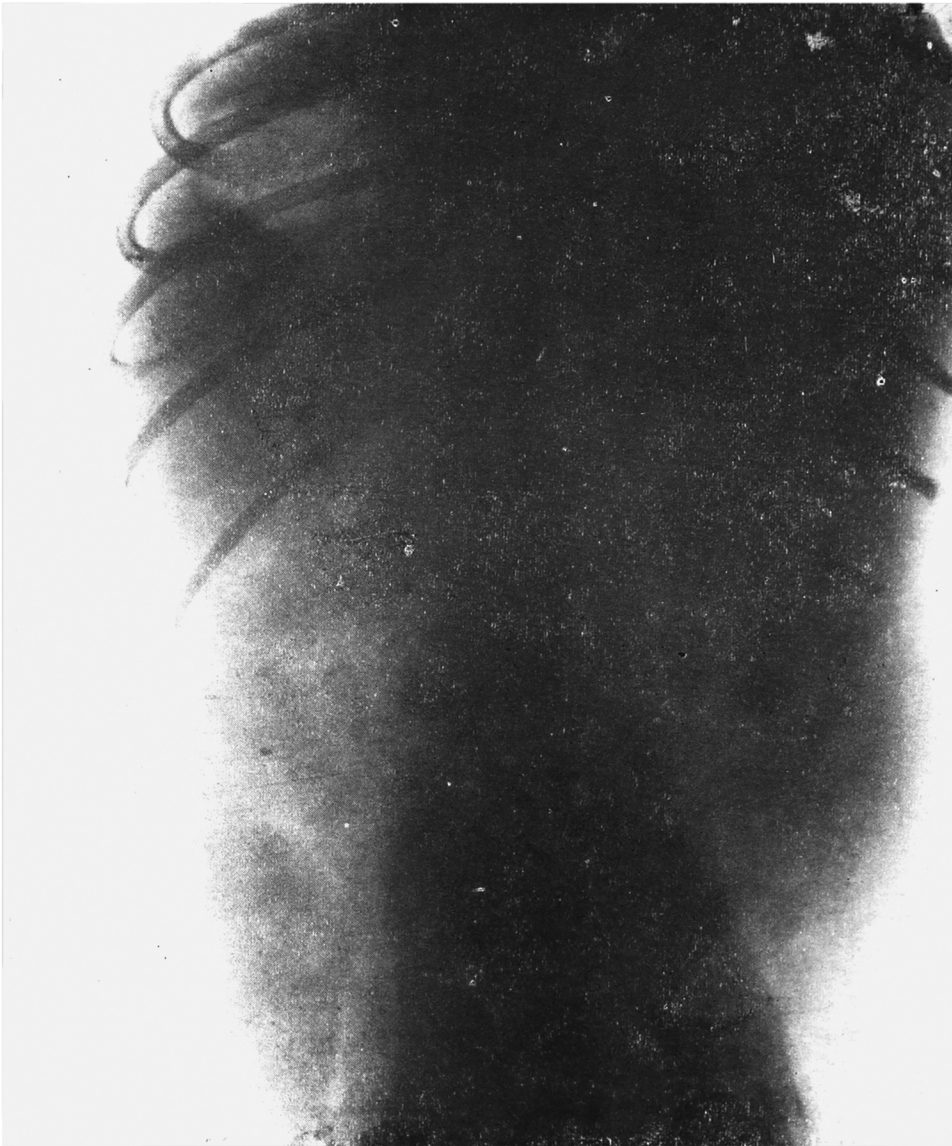

ภาพที่ 2 ภาพเอกซเรย์ Ventro-dorsal view ของช่องท้องสุนัขตัวเดียวกัน

จากการคลำที่บริเวณช่องท้องพบว่าก้อนแข็งอยู่ในบริเวณช่องท้อง ขนาดประมาณเท่าลูกมะพร้าว จากนั้นได้ทำการถ่ายภาพเอกซเรย์ของช่องท้องในท่าปกติ คือ lateral (ภาพที่ 1) และ ventro-dorsal (ภาพที่ 2)

ฝึกสมองของท่านโดยการวินิจฉัยโรคของสัตว์นี้ จากภาพเอกซเรย์ทั้ง 2 ภาพ แล้วดูคำตอบได้ที่หน้า 29