

# The Thai Journal of Veterinary Medicine

---

Volume 2  
Issue 2 April, 1972

Article 3

4-1-1972

รังสีปริศนา

ปราสาท ตันติยาภิช

Follow this and additional works at: <https://digital.car.chula.ac.th/tjvm>



Part of the [Veterinary Medicine Commons](#)

---

## Recommended Citation

ตันติยาภิช, ปราสาท (1972) "รังสีปริศนา," *The Thai Journal of Veterinary Medicine*: Vol. 2: Iss. 2, Article 3.

DOI: <https://doi.org/10.56808/2985-1130.1177>

Available at: <https://digital.car.chula.ac.th/tjvm/vol2/iss2/3>

This Article is brought to you for free and open access by the Chulalongkorn Journal Online (CUJO) at Chula Digital Collections. It has been accepted for inclusion in The Thai Journal of Veterinary Medicine by an authorized editor of Chula Digital Collections. For more information, please contact [ChulaDC@car.chula.ac.th](mailto:ChulaDC@car.chula.ac.th).

# รังสีประชานา

ปราภร์ ตันติวนิช สพ.บ., M.S. (C.S.U.)\*



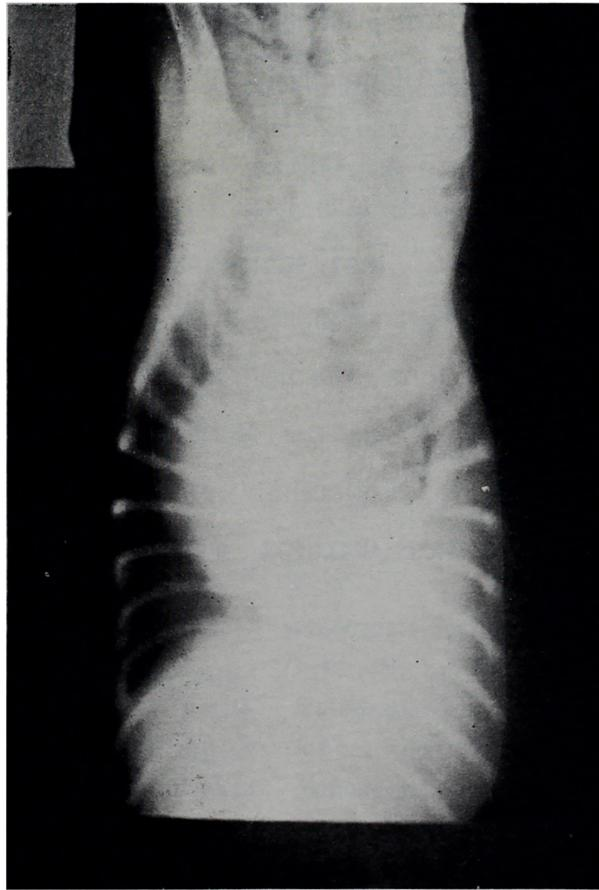

ภาพเอ็กซเรย์ของสุนัขพันธุ์ผสม ถ่ายในท่า Dorso—ventral

## ประวัติ

ลูกสุนัขพันธุ์ผสม อายุ ๔ เดือน ถูกรถชนมาได้ ๔ วันแล้วเดินขากระเพลก ต่อมาวันรุ่งขึ้น หายใจไม่ค่อยออก ไม่ยอมนอน นั่งอยู่ตลอดเวลาในท่า 'dog sitting position' เมื่อทำการฉีดยาเข้าเส้น ให้ปรากฏว่าสุนัขมีอาการลื้นเปี้ยว หายใจไม่ออก.

\* แผนกวิชาศัลยศาสตร์ กองสัตวแพทยศาสตร์ จุฬาลงกรณมหาวิทยาลัย

## รังสีวิจารณ์

จากภาพเอ็กซเรย์หลังจากที่ให้สัตว์กิน Barium sulphate จะเห็นว่า Dome ของ diaphragm ข้างซ้ายหายไป และเห็นส่วนของกระเพาะอาหารที่มี Barium อยู่เคลื่อนเข้าไปอยู่ในช่องอกด้านซ้าย ทันบริเวณปอดด้านซ้ายทำให้ปอดด้านนี้แฟบ (collapse) เกือบหมดทั้งด้าน ส่วน diaphragm ด้านขวาอยังปกติอยู่อย่างเดิมไม่มีการฉีกขาดแต่อย่างใด ปอดด้านขวาของช่องอกก็ยังทำหน้าที่ได้ปกติดังเดิม

หลังการถ่ายเอ็กซเรย์ จะต้องถ่าย plain film ก่อนเพื่อไว้เทียบกับพล์มที่เราถ่ายหลังจากที่ให้ Barium กินแล้ว แต่ในกรณีนี้ไม่ได้มีการถ่าย plain film ไว้ก่อน จึงเป็นที่น่าเสียดายที่เราไม่มีพล์มปักติไว้เปรียบเทียบ.

ผึกสมองลงบัญญาของท่าน โดยวินิจฉัยโรคของสุนัขตัวนี้จากภาพ พล์มเอ็กซเรย์ และ

## รังสีวินิจฉัย

Diaphragmatic hernia คือโรคที่มีไขมันและเนื้อเยื่าอยู่ในช่องอก